Annexe 1: Présentation d'images tirées des planches de la collection, classées par auteur et par sujet, destinées à l'enseignement.

Présentation d'une sélection de planches de Charles Werner Buser :



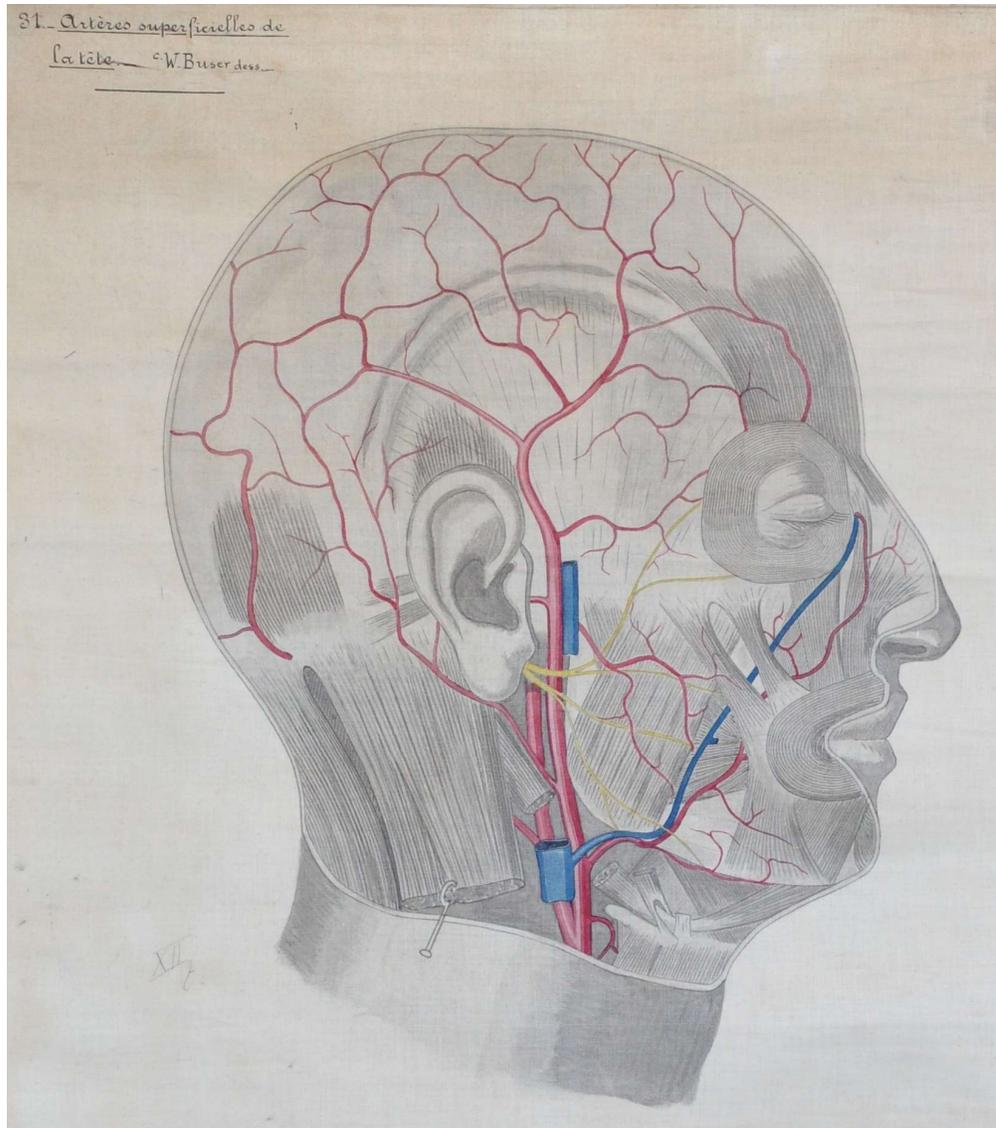

Artères superficielles de la tête



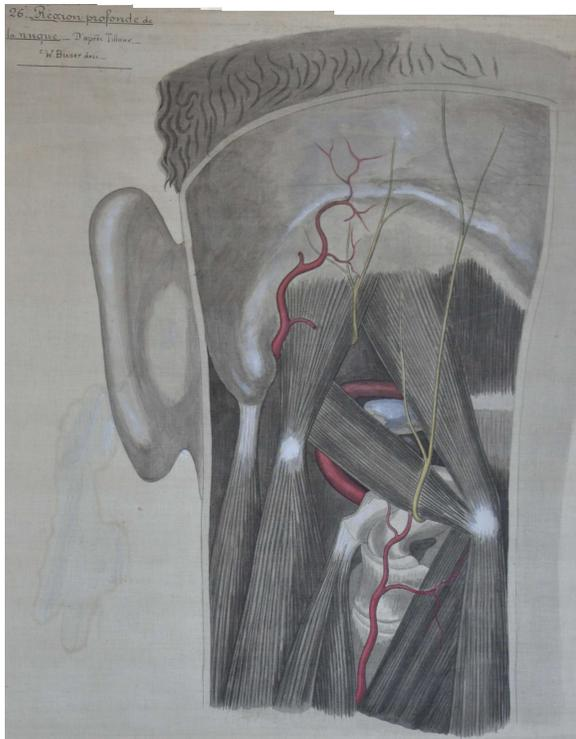

Région profonde de la nuque



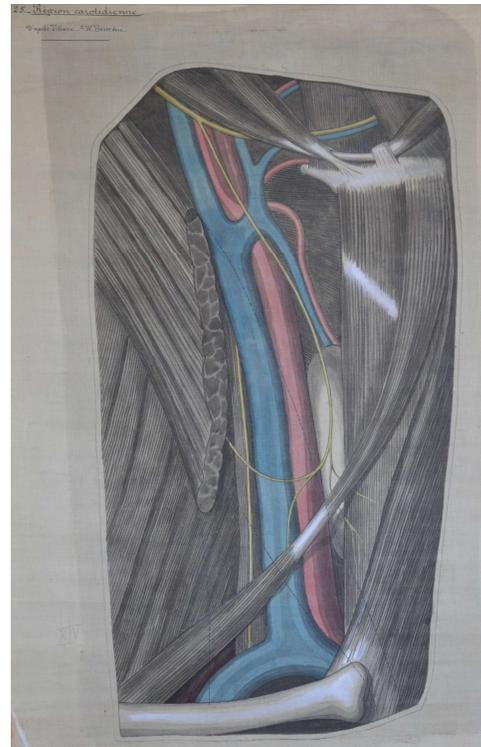

Région carotidienne



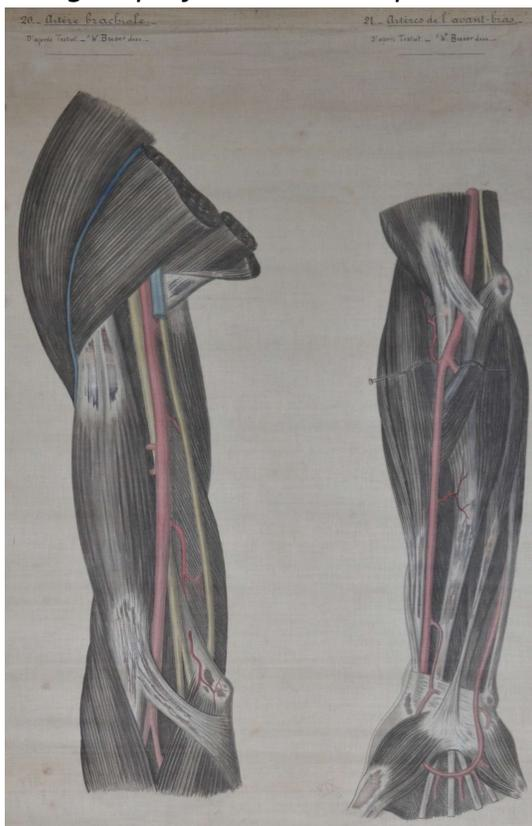

A. brachiale A. radiale et A. ulnaire



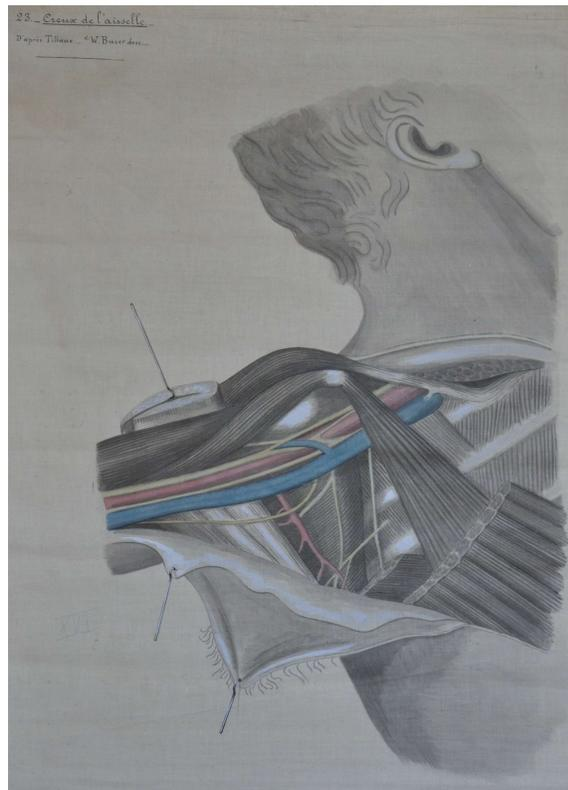

Creux axillaire



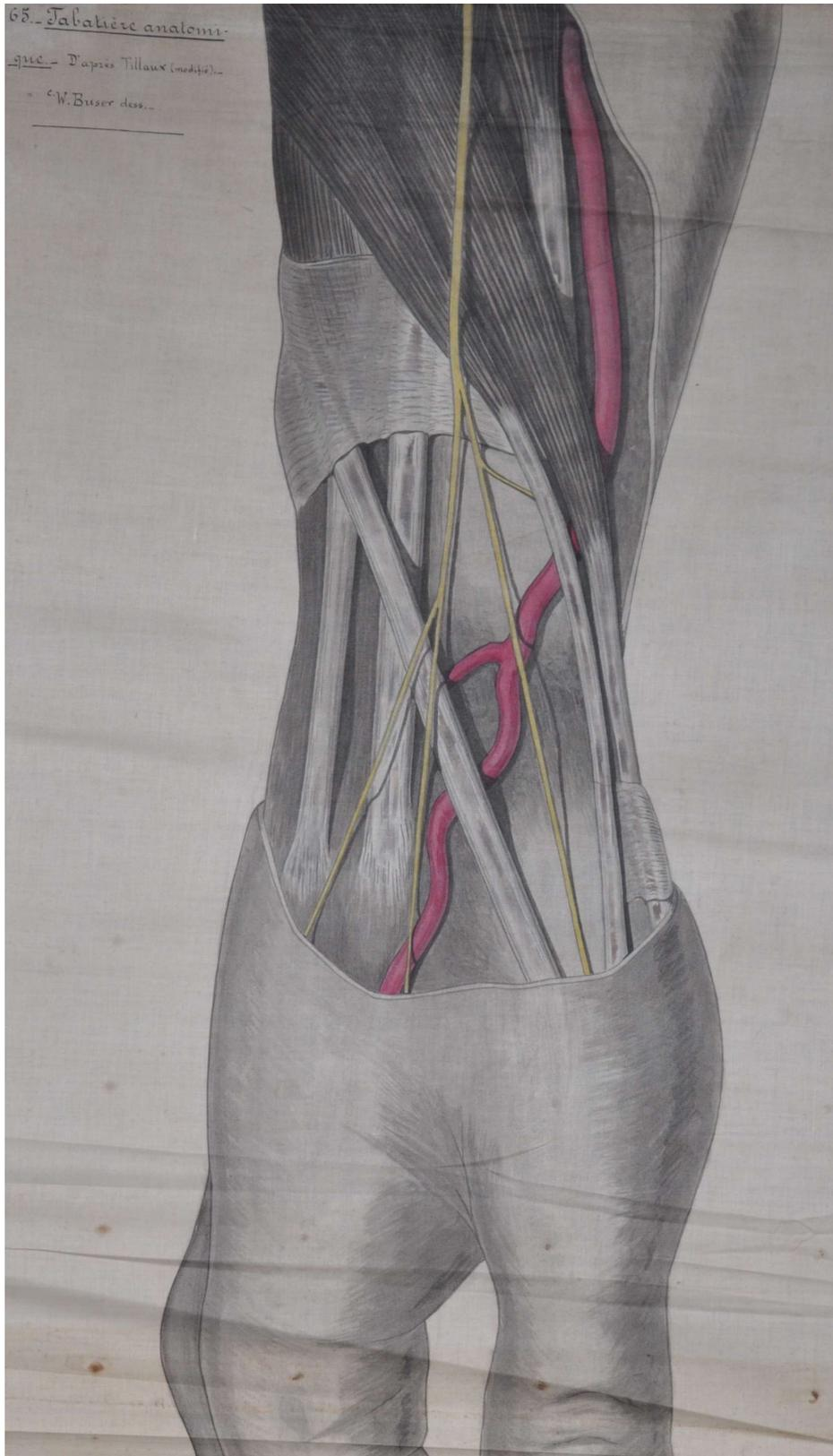

Tabatière anatomique



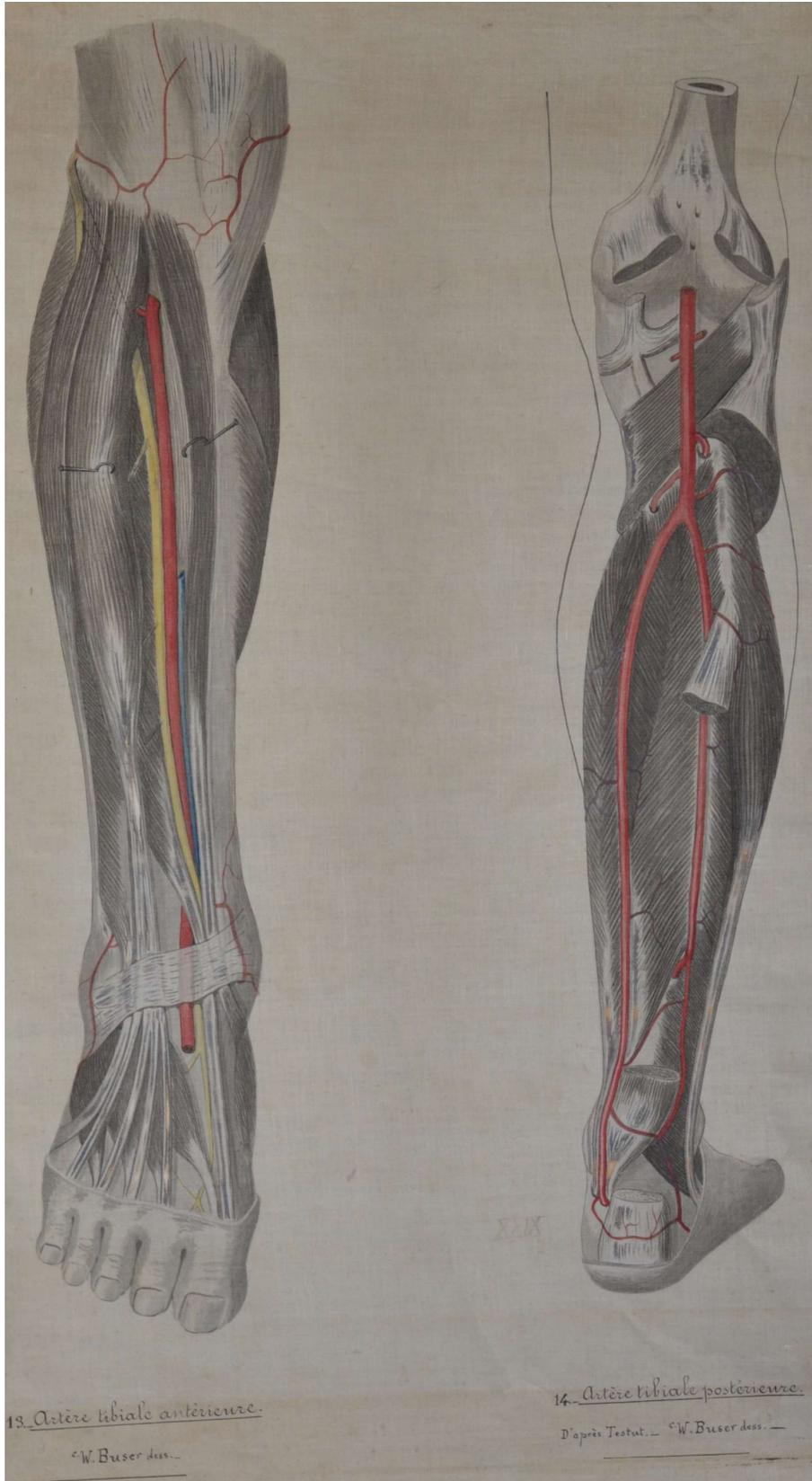

A. tibiale ant.

A. tibiale post. et A. fibulaire

Présentation d'une sélection de planches de Paul Murisier :



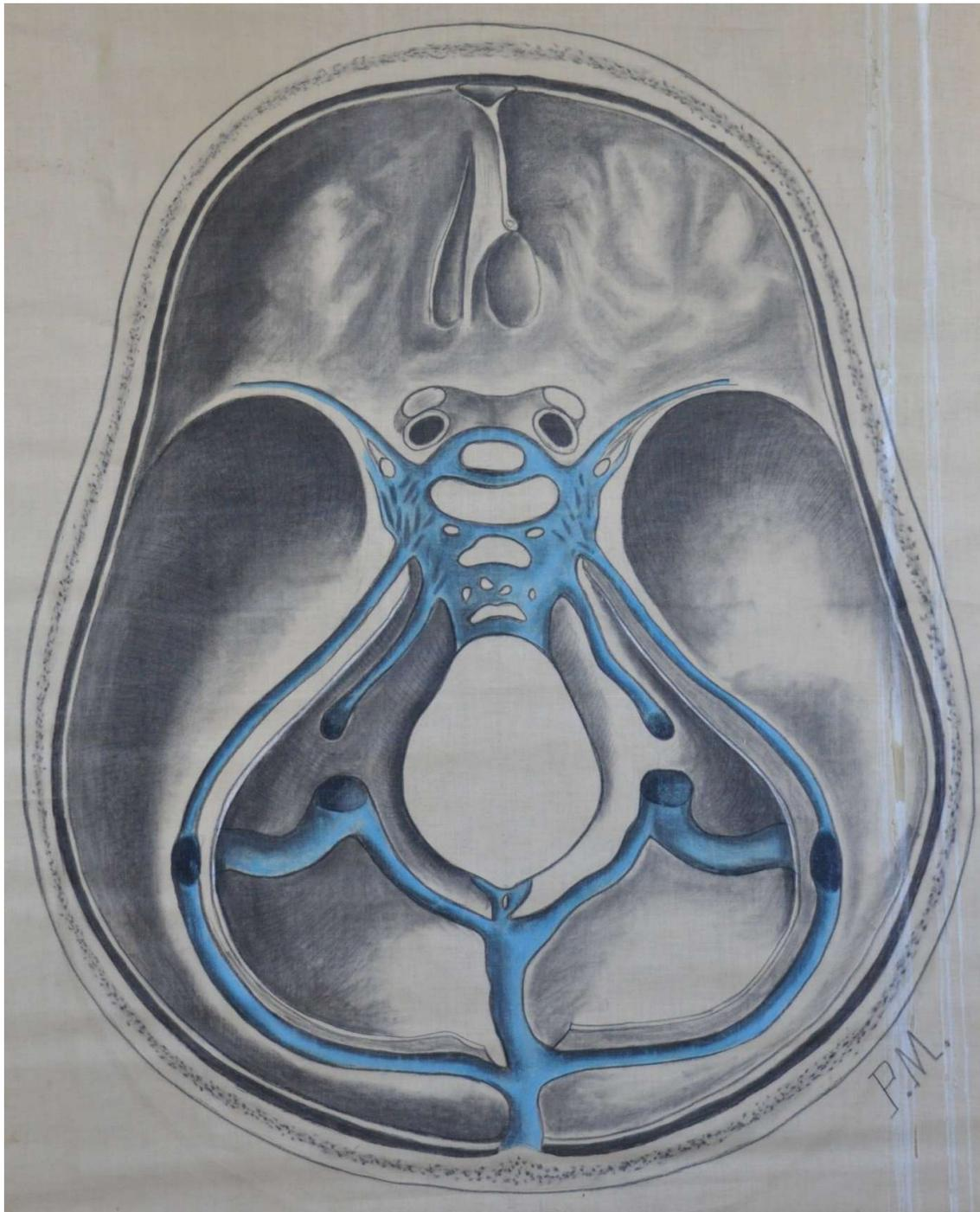

Sinus veineux de la dure mère, vue horizontale sup.



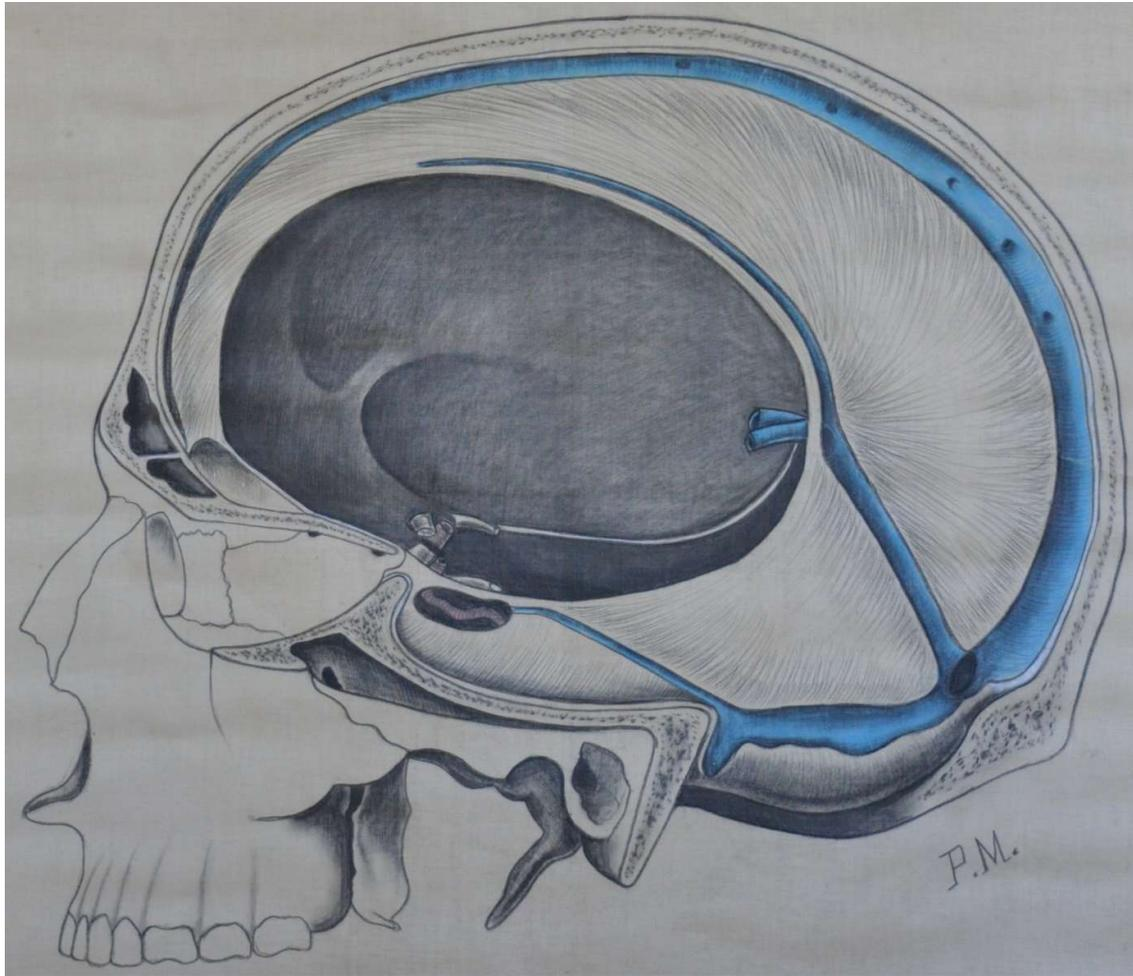

Sinus veineux de la dure mère, vue sagittale



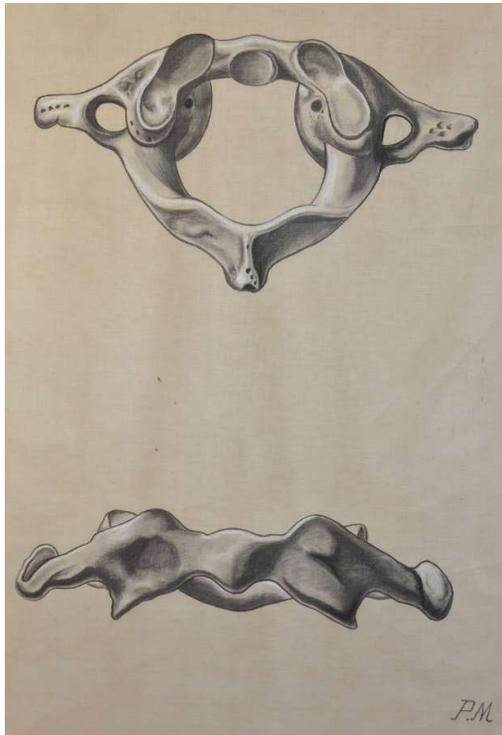

Vertèbre C1 : Atlas



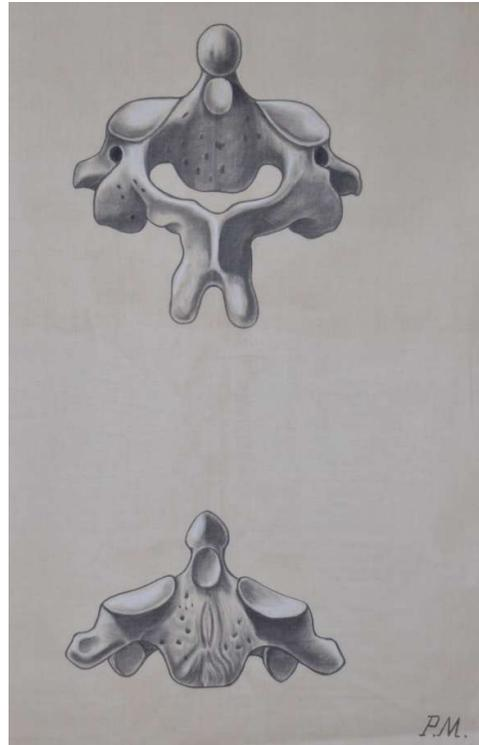

Vertèbre C2 : Axis



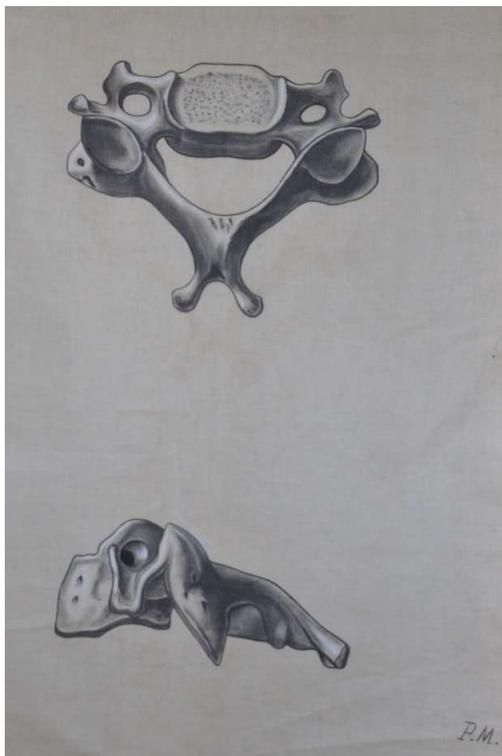

Vertèbre cervicale (C3-C6)



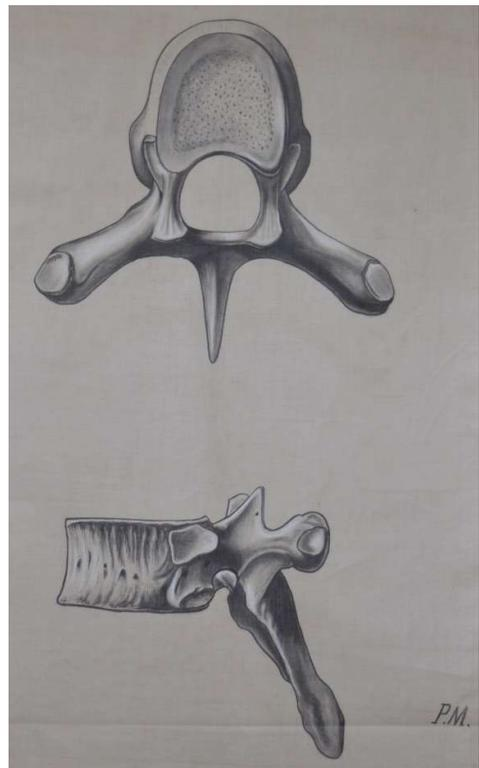

Vertèbre thoracique



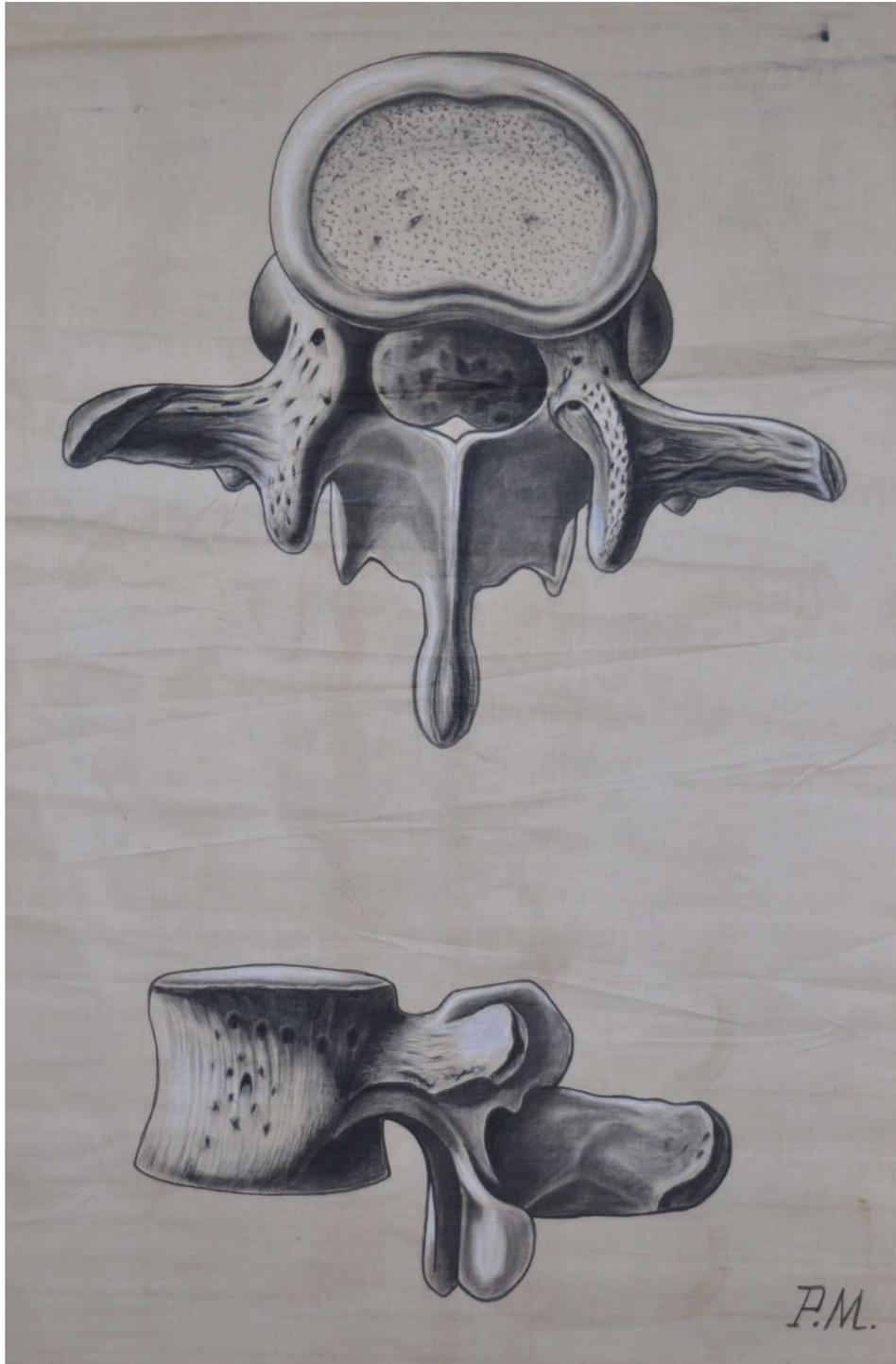

Vertèbre lombaire



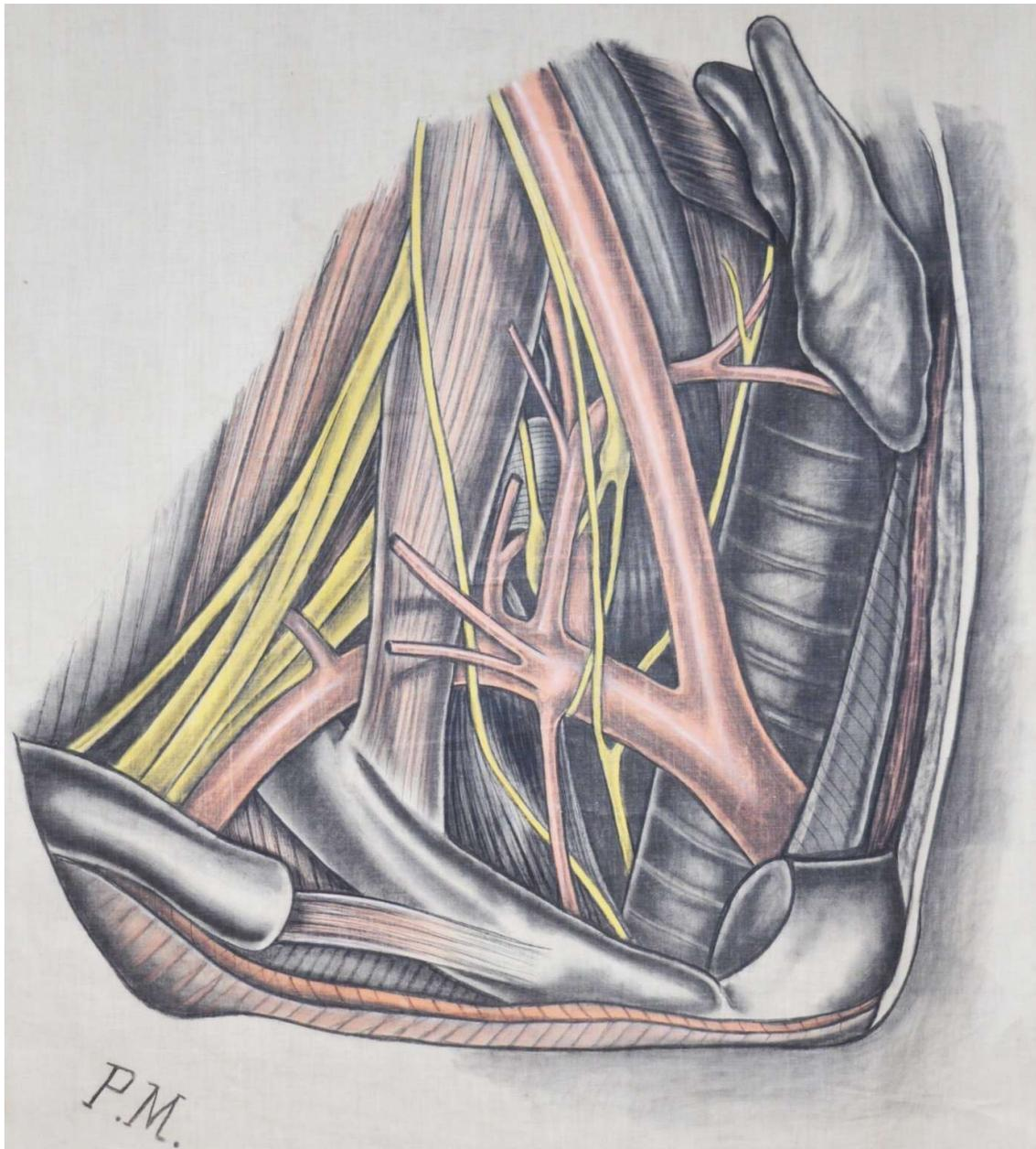

Tronc brachiocéphalique, artère subclavière et artère carotide commune



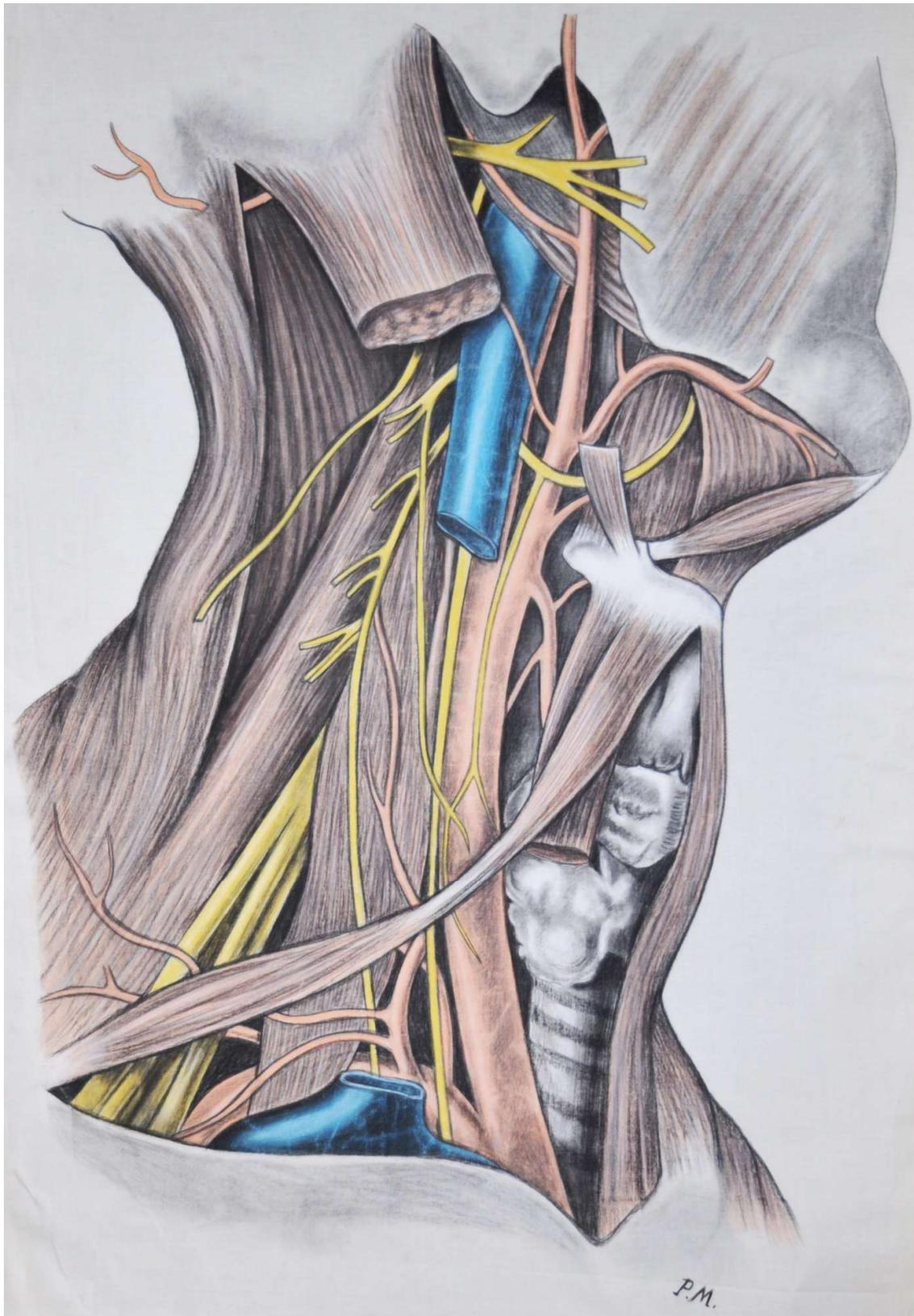

Vue latérale du cou M. sterno-cléido-mastoïdien coupé : artère carotide commune et carotide externe



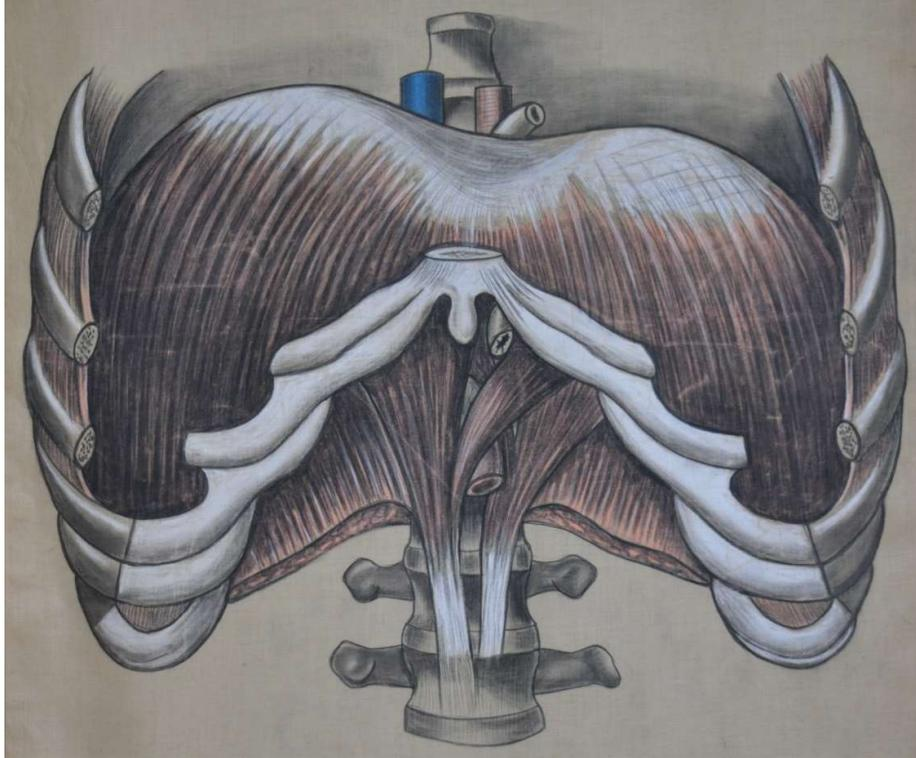

Diaphragme vue antérieure



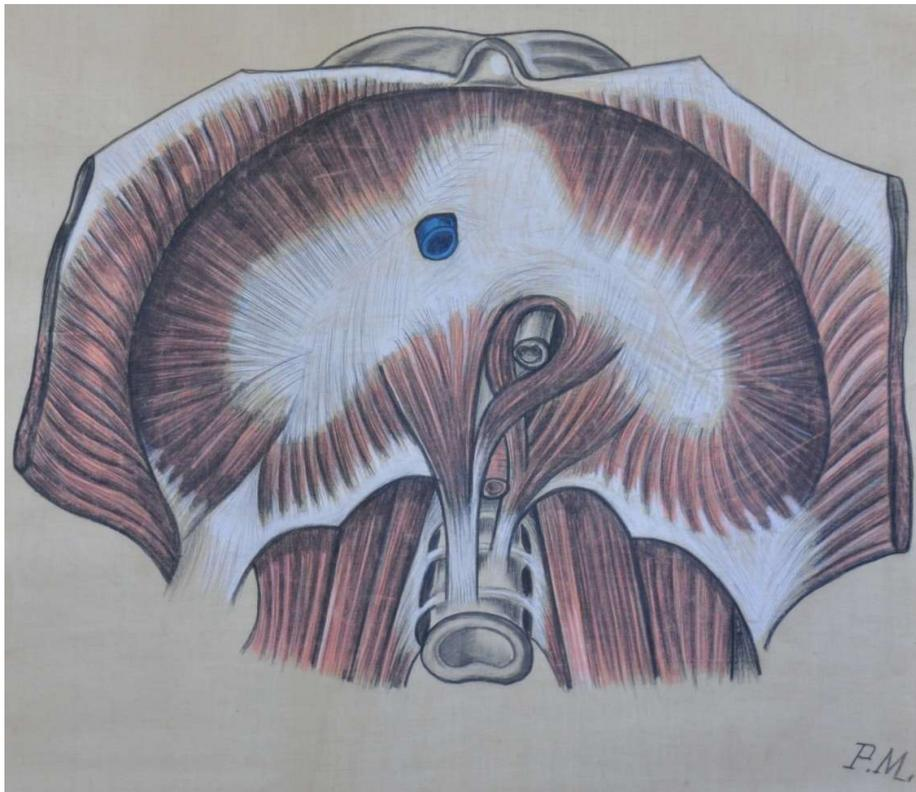

Diaphragme vue inférieure



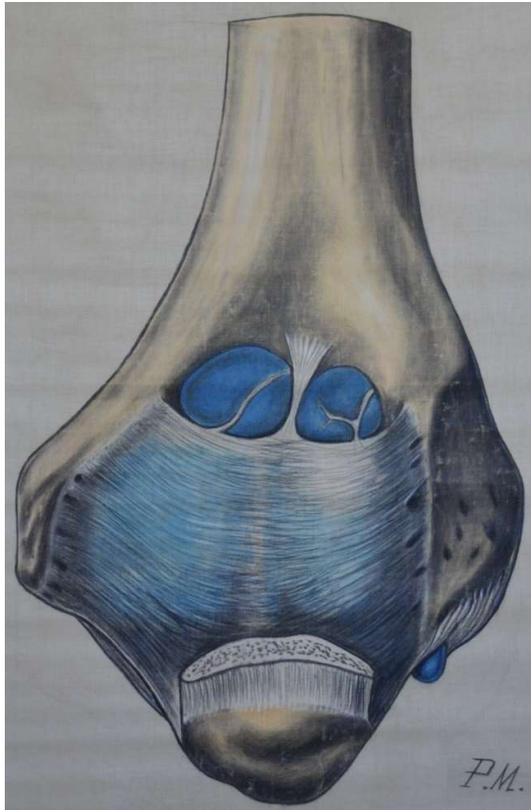

Art. du coude, vue postérieure



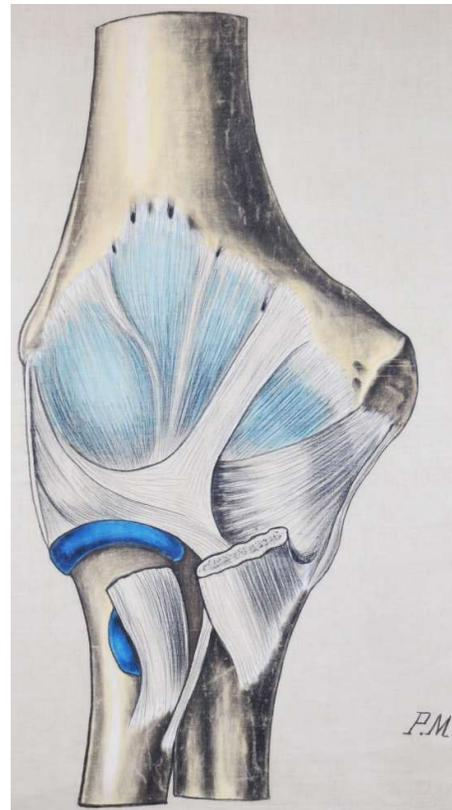

Art. du coude vue antérieure

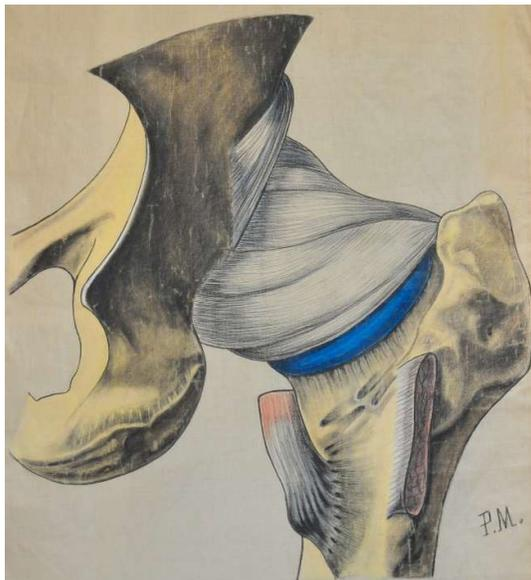

Art. de la hanche, vue postérieure



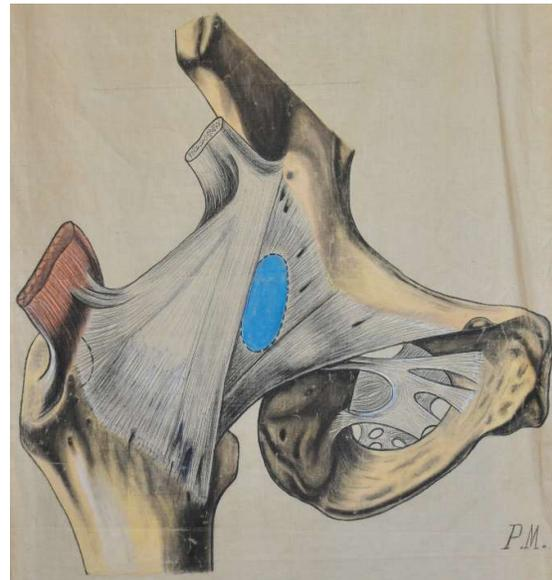

Art. de la hanche, vue antérieure

Présentation d'une sélection de planches d'Amélie Elkind :



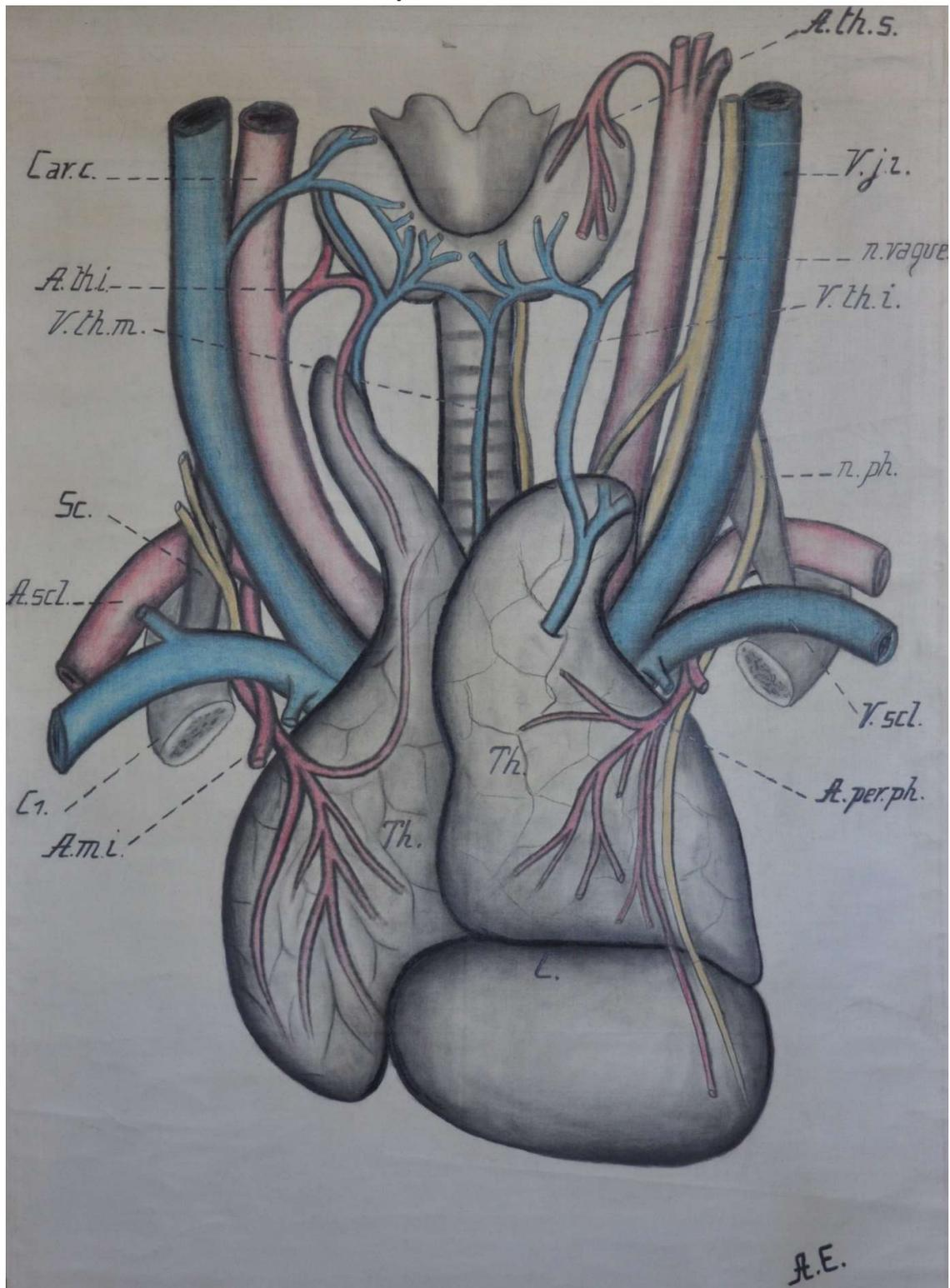

Thymus et thyroïde, trachée, carotides et jugulaires



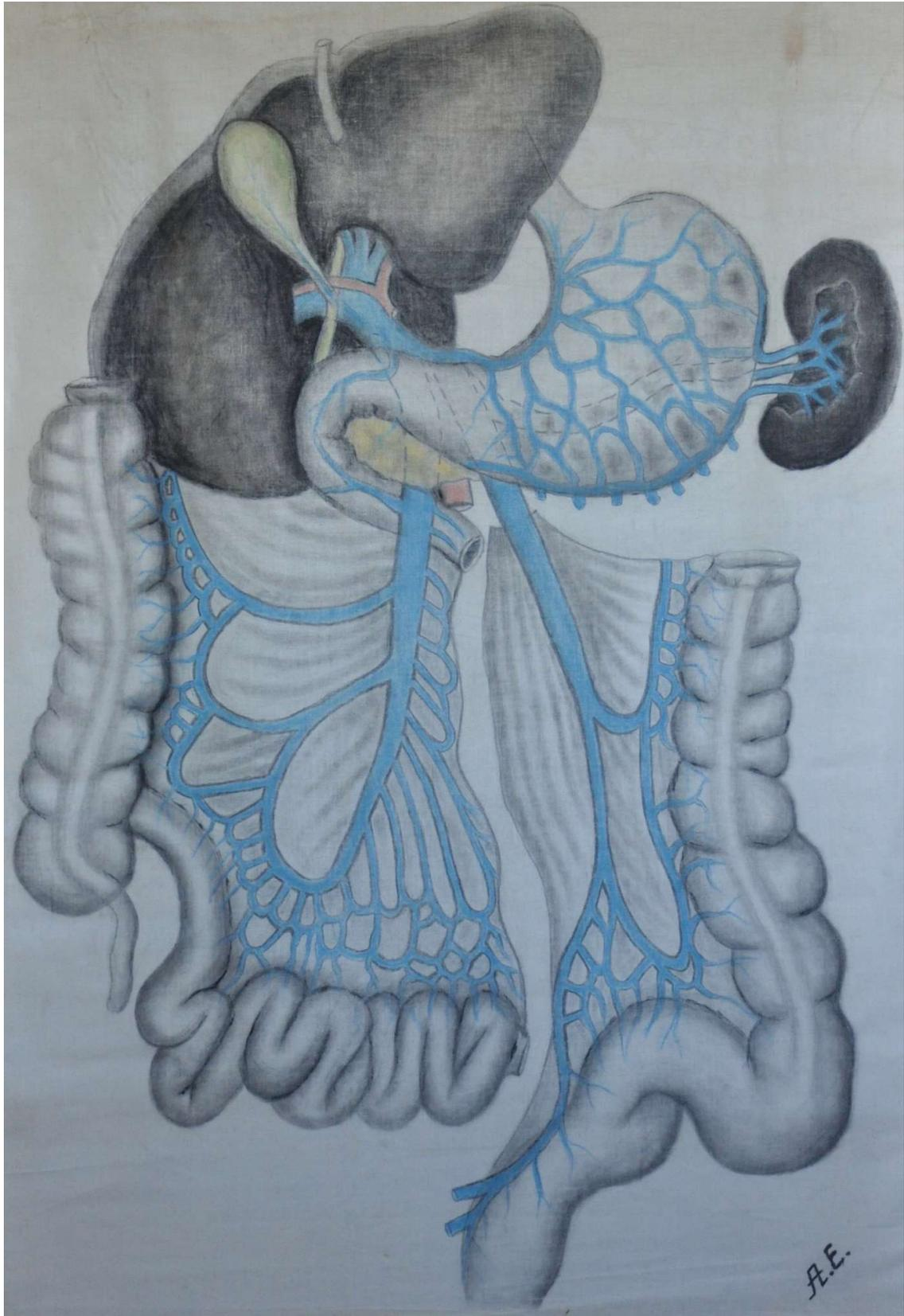

Affluents de la veine porte hépatique



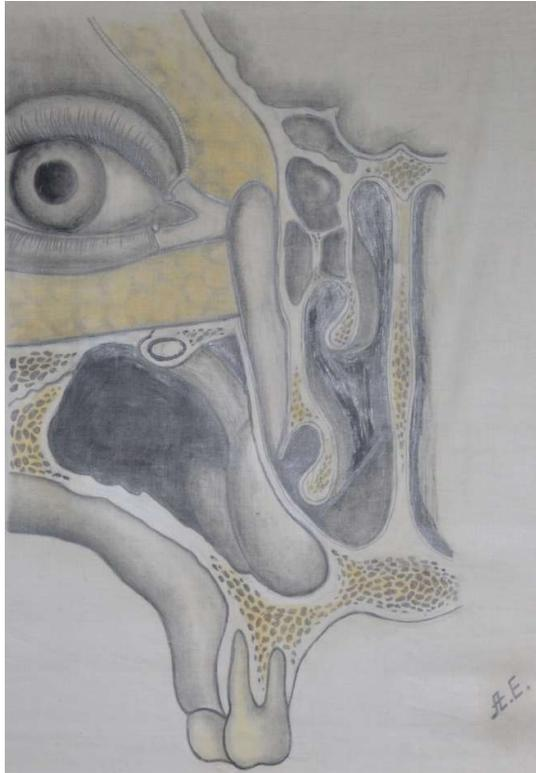

Conduit lacrymo-nasal, cornet moyen



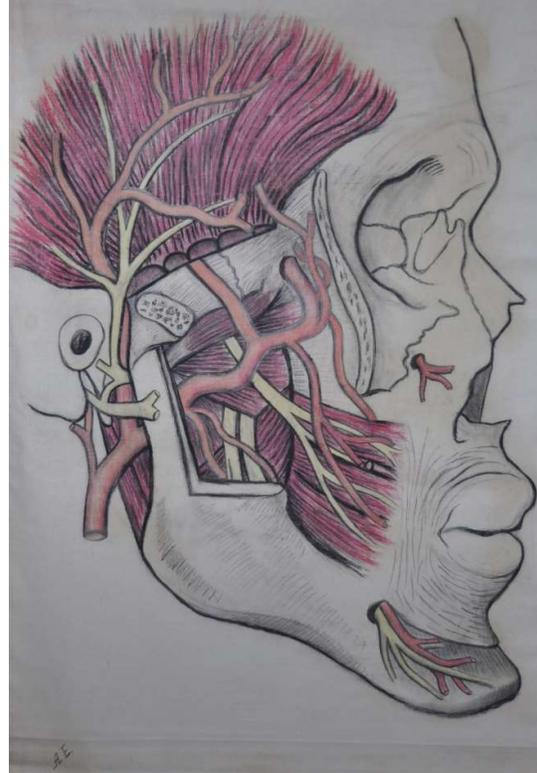

Artères temporale et maxillaire vue lat.

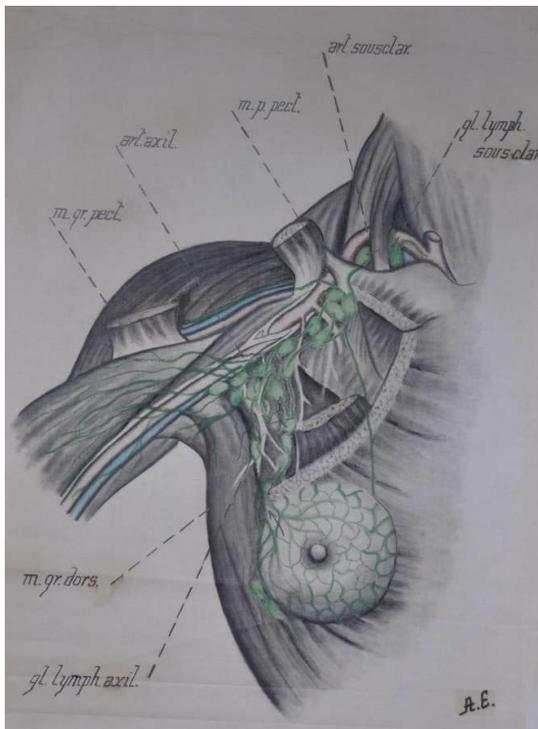

Système lymphatique axillaire



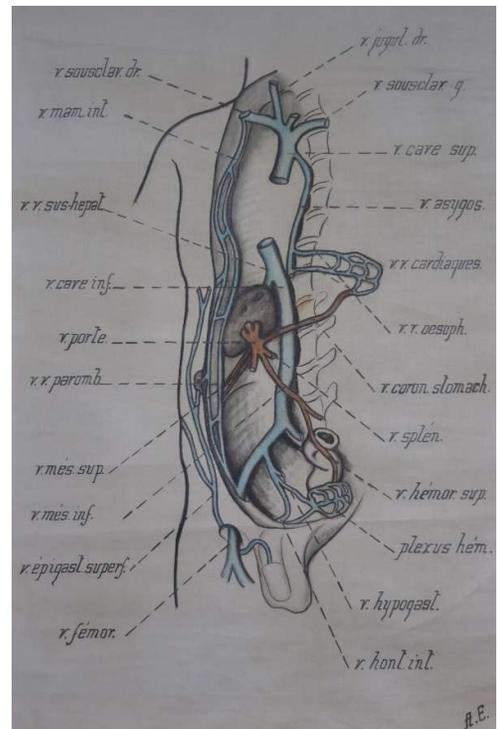

Circulation fœtale

Présentation de la seconde planche de Georges Berdez :

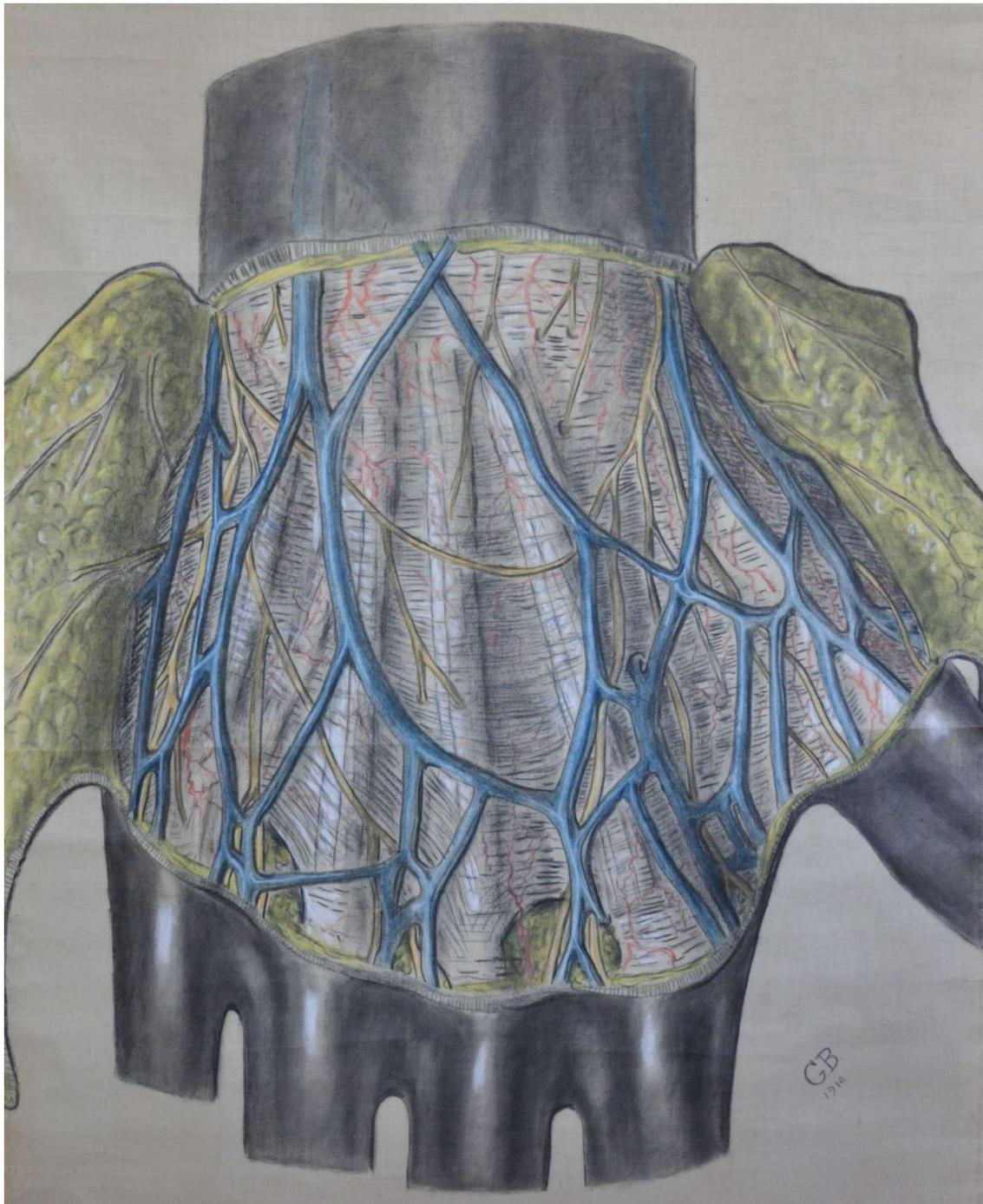

Réseau veineux dorsal main droite

Présentation d'une sélection de planches anonymes choisies parmi les planches sélectionnées pour l'enseignement par M. Hugues Cadas :



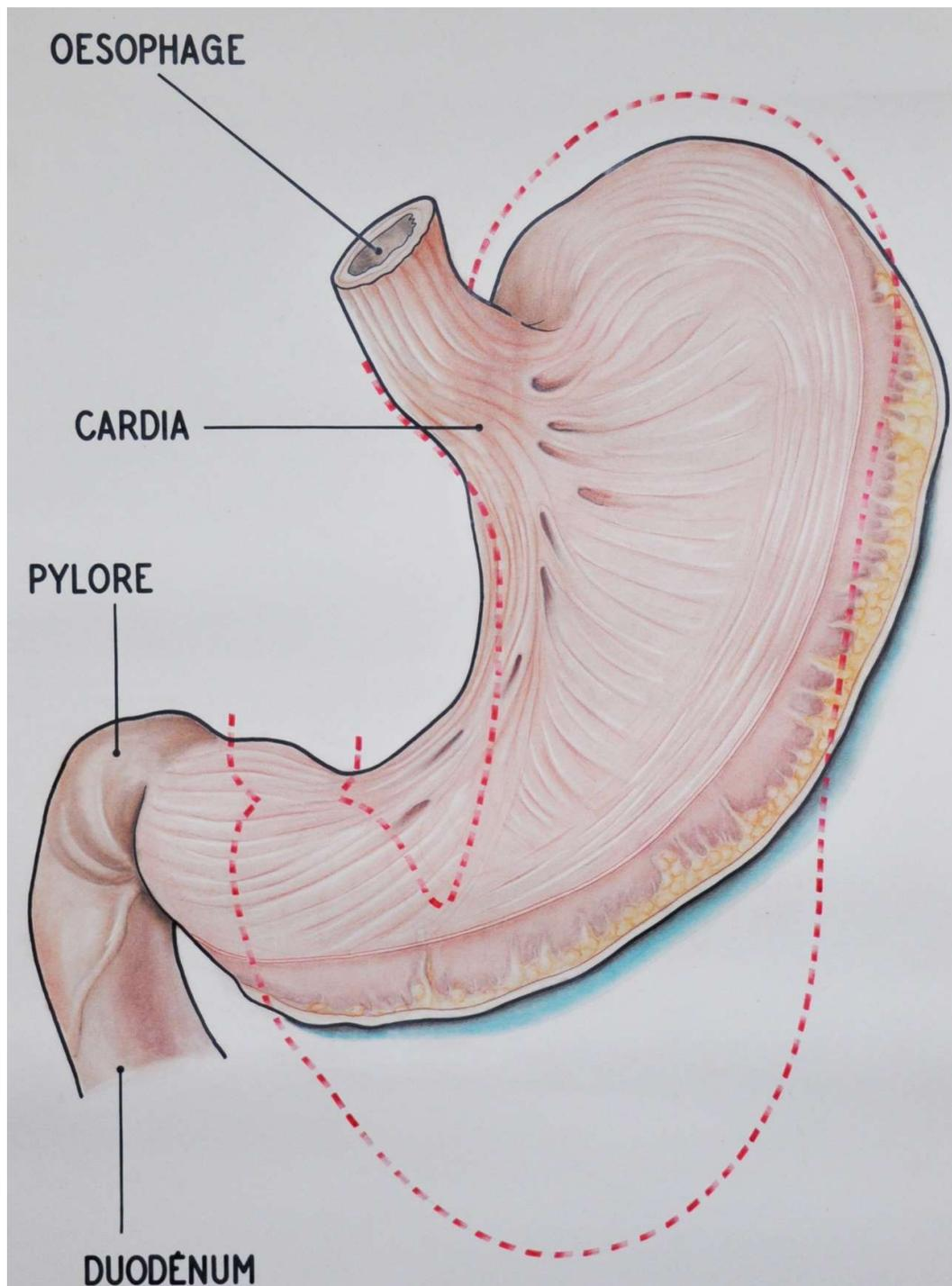

Estomac : fibres musculaires et anatomie



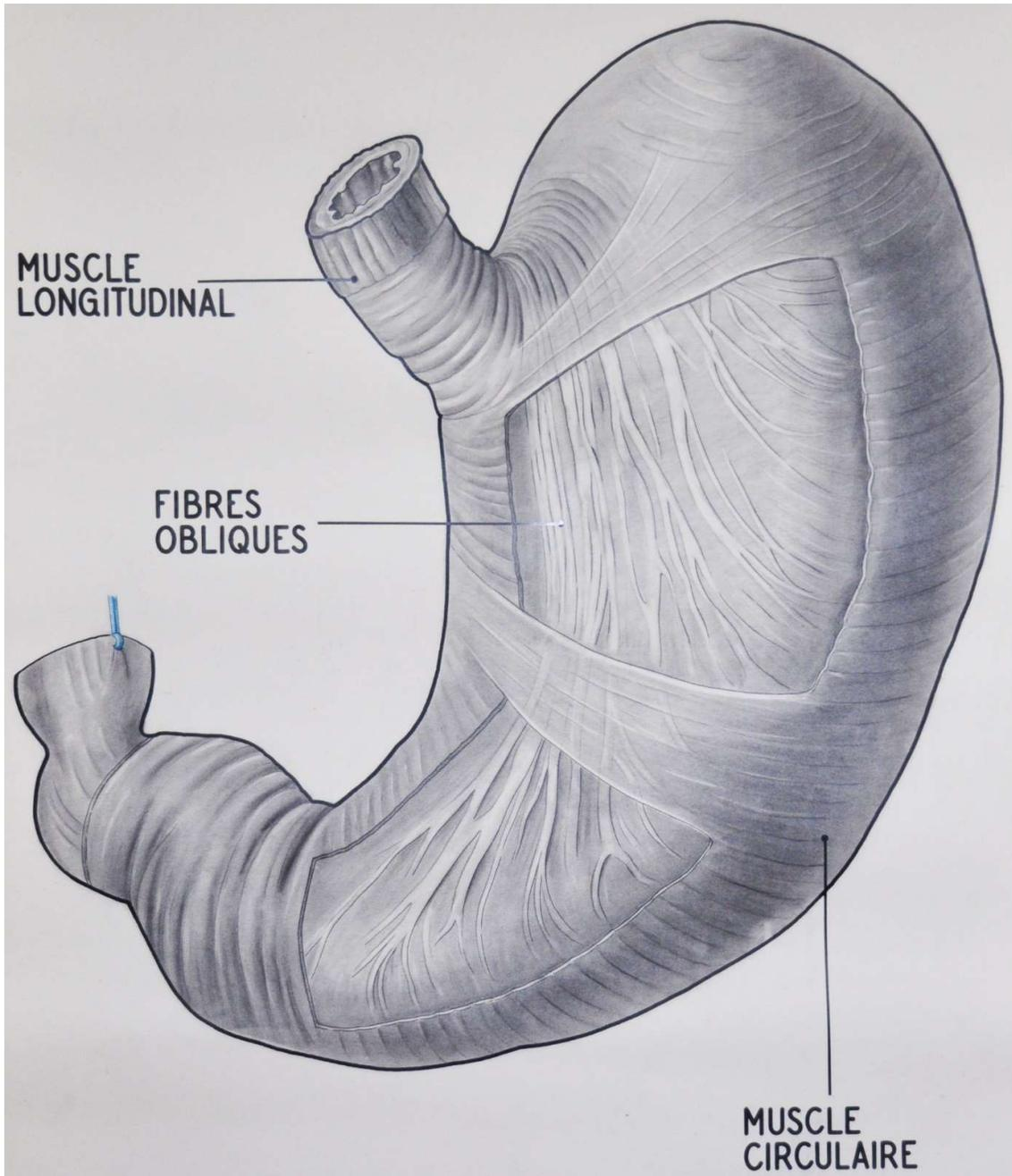

Couches musculaires de l'estomac



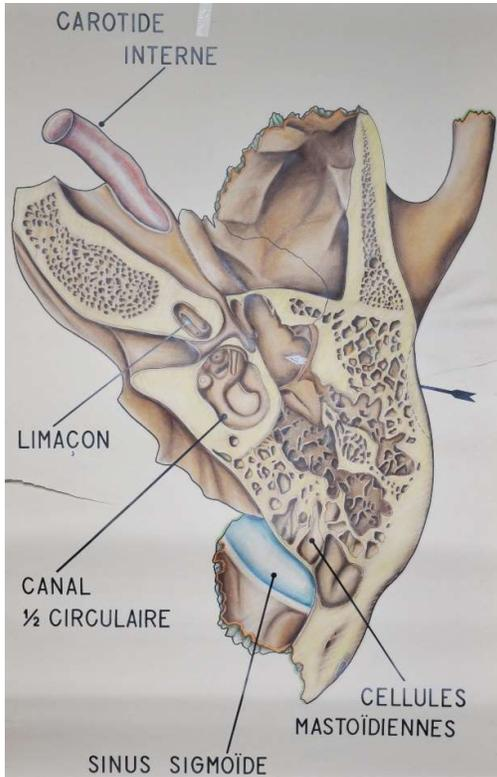

Os temporal coupe axiale, vue inf.



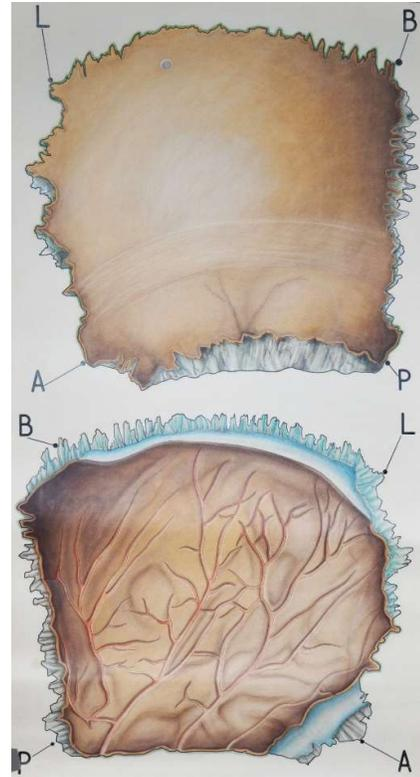

Os pariétal vues méd. et lat.



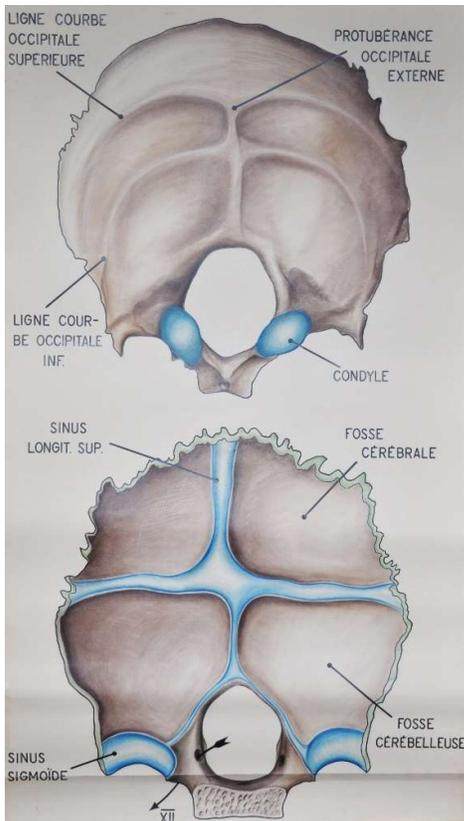

Os occipital vues inf. et sup.



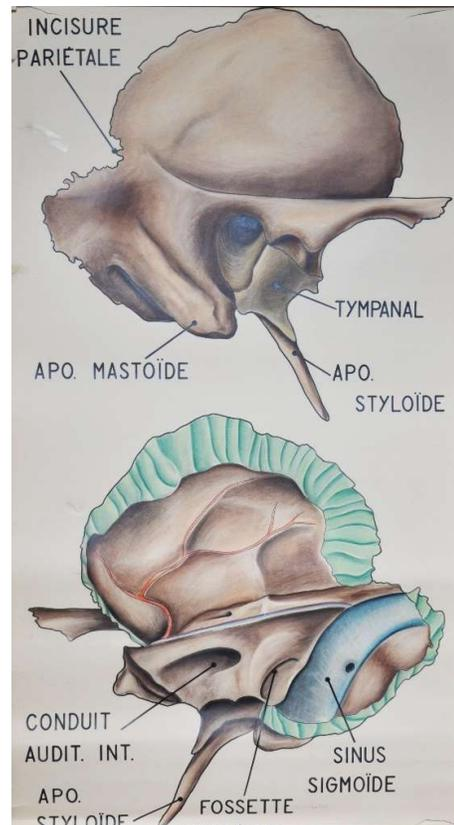

Os temporal vues méd. et lat.

Annexe 2 : Liste des planches préparées pour l'enseignement

Charles Werner Buser :

Artère brachiale + artères avant-bras.
Artères superficielles de la tête
Artères tibiales ant + post
Articulations du pied
Creux axillaire
Creux poplité droit
Loge parotidienne
Région carotidienne
Région dorsale du pied droit
Région profonde de la nuque
Tabatière anatomique + Arcade palmaire superficielle
Tabatière anatomique
Triangle de Scarpa

Paul Murisier :

A carotide externe - vue latérale cou
A subclavière bifurcation tronc brachiocéphalique
Appareil ligamentaire épaule
Art. costo-sternales
Artères et veines superficielles du cuir chevelu, tempes et front
Articulation de la hanche (avec lacune des ligaments) - vue ant
Articulation cheville - vue médiale
Articulation coude vue ant
Articulation de la hanche - vue post
Base interne du crane
Cage thoracique - PM probable
Cavités cœur droit
Cavités cœur gauche
Cerveau (ventricules latéraux) - vue axiale inf.
Coccyx
Cou dissection (sterno-cleido, subclavière, faisceaux Nn)
Coude - vue post
Crane nouveau né
Crane profil
Deltoïde et triceps - bras vue post
Diaphragme - vue inf.
Diaphragme vue ant

Duodénum in situ
Encéphale - vue inf.
FIL - Arcus valaris sublimis
Fosse nasale
Genou / intérieur (Condyles, ménisques)
Genou, lig. croisés
Humérus
Langue
Larynx - vue lat.
Larynx - vue post
Larynx - vue de face
Larynx - vue post. 2
Larynx
ligament chef long biceps brachial
Ligaments cheville - vue lat
Ligaments cheville - vue post
Ligaments et tendons pied - vue plantaire
M platysma
M. Grand fessier
Médiastin - Trachée, bronches souches & gros vaisseaux - vue frontale
Médiastin sup - coupe horizontale
Mm constricteurs du pharynx - vue post
Mm cuisse - vue ant
Mm cuisse (adducteur, gracile, pectiné) - vue ant
Mm cuisse (droit coupé) - vue ant
Mm de la hanche dissection profonde (petit glutéal) - vue post
Mm de la jambe - vue frontale
Mm de la jambe - vue lat.
Mm de la jambe (dissection superficielle) - vue post
Mm de la jambe (dissection profonde)
Mm de la main et poignet - vue palmaire
Mm du Pharynx (ouvert) - vue post.
Mm épaule et bras vue ant
Mm fléchisseurs de l'avant-bras (couche superficielle) - vue médiale
Mm hanche dissection profonde - vue post
Mm hanche et cuisse vue post
Mm profonds avant-bras - vue ant 2 (pas de signature mais PM)
Mm profonds avant-bras vu ant
Mm propres de l'avant-bras (extenseurs poignet et doigts) - vue dorsale

Mm subscapulaire, intercostaux, dentelé ant.
Mm superficiels du dos - M. Trapèze et M. Grand dorsal
Mm superficiels épaule, thorax, abdo
Nasopharynx vue post
Nerf facial
Os coxal droit - vue lat.
Os coxal droit - vue médiale
Os du pied droit vue plantaire
Os fémur
Os main droite - vue dorsale
Os main droite - vue palmaire
Os mandibulaire, maxillaire + dents
Os pied droit - vue lat.
Os pied droit - vue médiale
Os sacrum - vue post
Os sacrum - vue ant
Pharynx - vue post
Pied droit - vue sup
Quadrilatère triangle
Radius et Ulna
Région carotidienne
Région inguinale - légende Amelie Elkins
Scapula vue ant
Scapula vue post
Sinus & cavité nasale - vue post.
Sinus frontal et sinus sphénoïdal, drainage
Sinus veineux de la dure mère - vue sagittale
Sinus veineux dure mère
Sphincter de l'anus, femme - vue périnéale
Tibia et fibule jambe droite
Tronc cérébral - vue ant
Vertèbre Atlas
Vertèbre Axis
Vertèbre cervicale
Vertèbre lombaire
Vertèbre thoracique
Vv et Nn du cou

Amélie Elkind :

Aa méésentériques
Aa temporale et maxillaire vue lat.
Circulation fœtale
Conduit lacrymo-nasal, cornet moyen
Région inguinale
Système lymphatique axillaire
Thymus et thyroïde
Tronc cérébral coupe axiale
Veines méésentériques

Georges Berdez :

Arc palmaire sup main droite
Réseau veineux dorsal main droite

Sélection de H. Cadas :

Système lymphatique épaule - vue ant.jpg
Mm avant-bras superficiels - vue ant.jpg
Scapula - vue ant.jpg
Scapula - vue post.jpg
Humérus -vues ant post.jpg
Coupe sagittale tête cou.jpg
Os hyoïde cartilage thyroïde - vue ant.jpg
Os hyoïde cartilage thyroïde et cricoïde - vue ant.jpg
Larynx Nn laryngés - vue post.jpg
Larynx coupe frontale vue post.jpg
Vertèbre C2.jpg
Vertèbre cervicale type C3 C6.jpg
Vertèbre thoracique.jpg
Vertèbre lombaire.jpg
Coccyx.jpg
Scapula - vue lat.jpg
Crane - vue fosses craniennes.jpg
Crane adulte - vue lat g.jpg
Crane nouveau né.jpg
Os frontal.jpg
Os pariétal - vues med lat.jpg
Os occipital - vues inf sup.jpg
Os parietal - vues lat med.jpg
Coupe horizontale os temporal - vue inf.jpg

Os temporal - vue inf.jpg
Os maxillaire - vues lat med.jpg
Mandibule - vues lat med.jpg
Mâchoire - vue lat.jpg
Coupe coronale tête cavité nasale.jpg
Circulation foetale.jpg
Bassin masculin – coupe sagittale.jpg
Bassin féminin – coupe sagittale.jpg
Organes génitaux féminins vue ant.jpg
Vessie vue post.jpg
Vessie colonne prostate uretre penis.jpg
Tabatière anatomique main dr.jpg
Aa maxillaire temporale - vue lat.jpg
Pharynx - coupe sagittale.jpg
M grand dorsal fascia thoracolombaire.jpg
Mm estomac noir blanc.jpg
Mm estomac couleur.jpg
Coupe cœur droit.jpg